

The background of the slide is a white grid with a black ECG line. A red stethoscope is positioned on the left side, with its chest piece resting on the grid. The text is overlaid on the right side of the grid.

**Les Services des Urgences
de Strasbourg
&
Le SAMU 67**

**s'associent
pour vous présenter**

The background of the slide is a white grid with a black ECG (heart rate) line. On the left side, there is a red stethoscope. The text is overlaid on the right side of the grid.

Les 3^{ème}

**Rendez-vous
de l'Urgence**

sur le thème du

Syndrome Coronarien Aigu





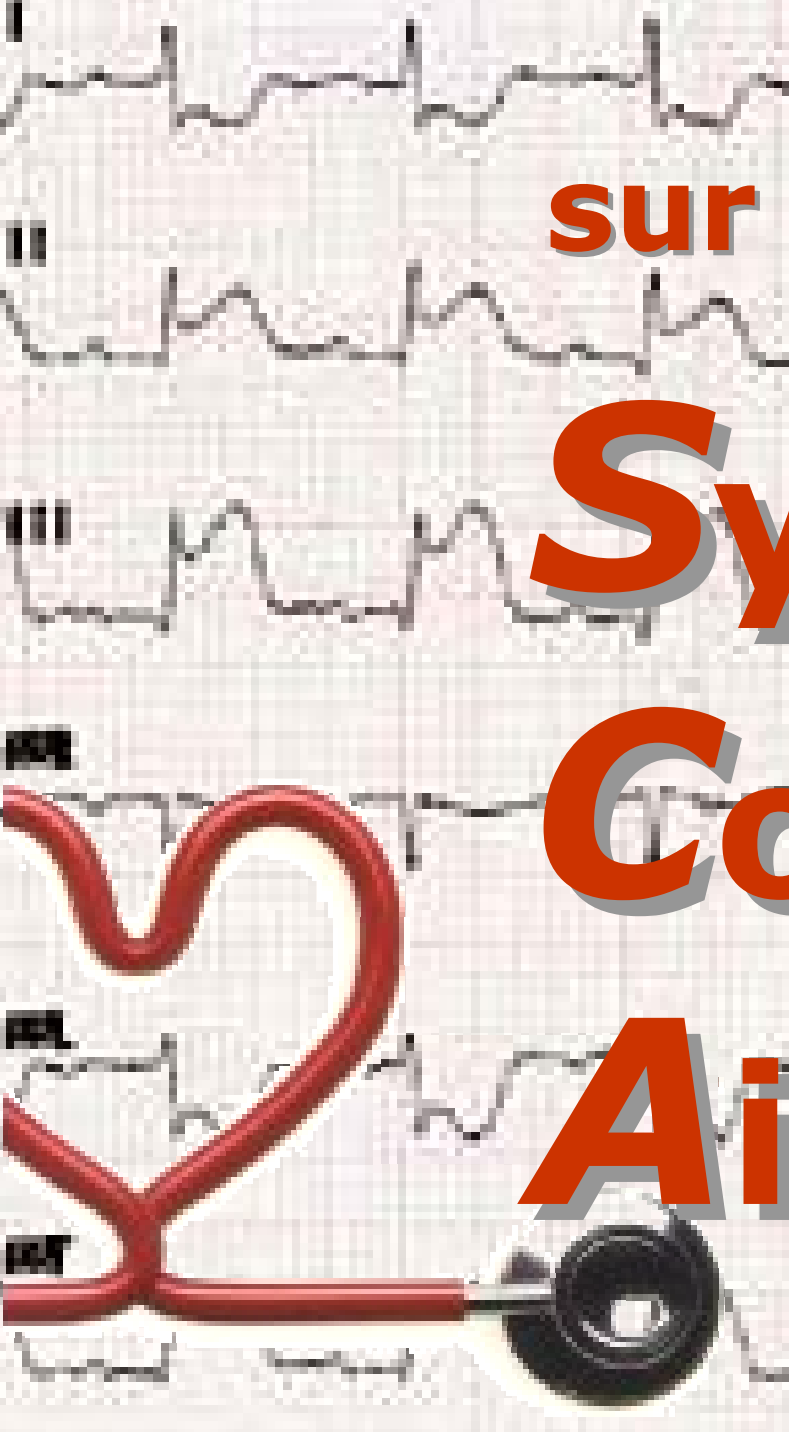

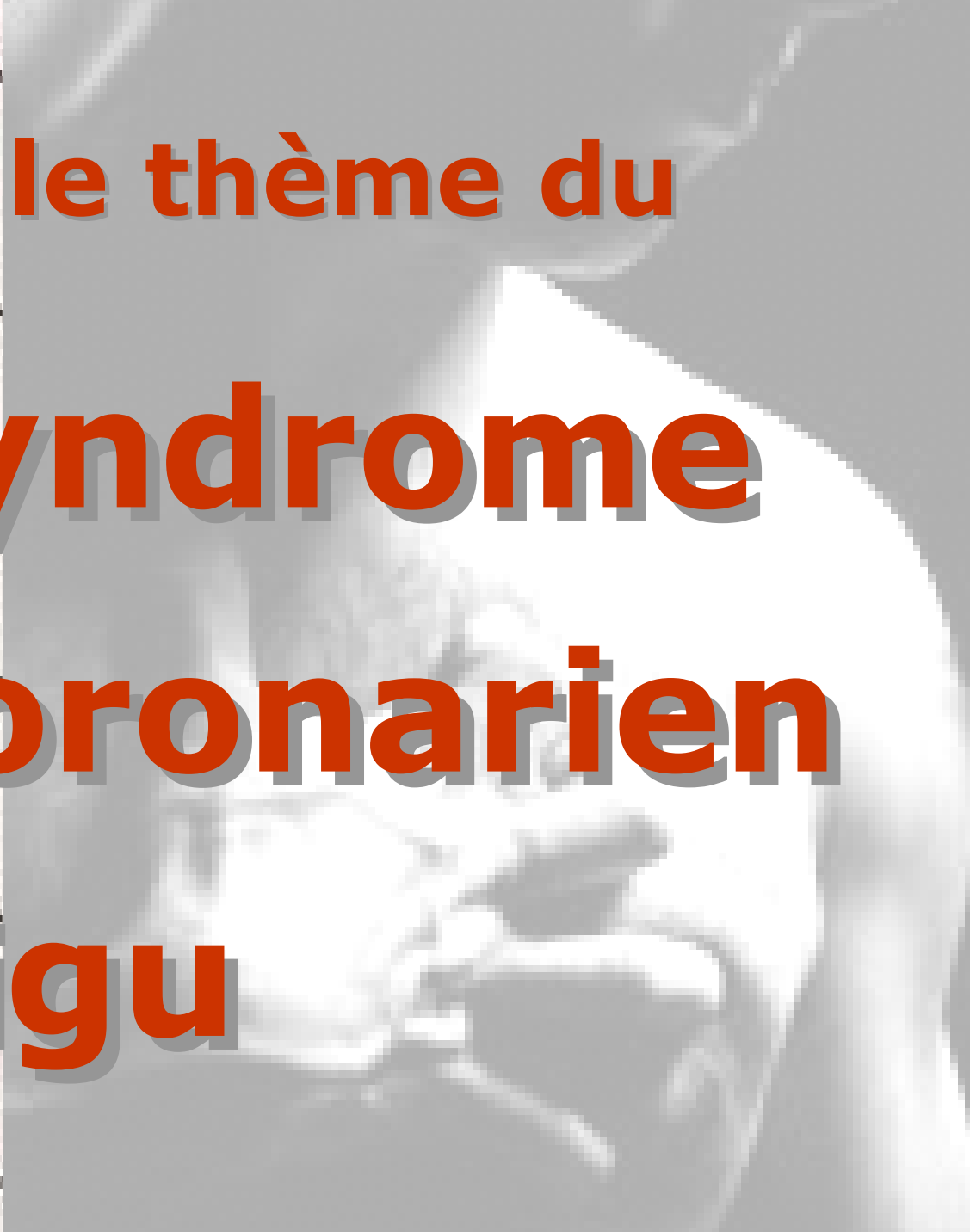

Programme de la soirée

- ⇒ **Présentation de deux cas cliniques**
Drs WATRELOT & BOGOJEVIC (SMUR STG)
Dr P. SIMON (SU HTP)
- ⇒ **Le point de vue pré-hospitalier**
Dr Ph. REYDEL (SMUR STG)
- ⇒ **Le point de vue hospitalier**
Drs N. SEDGHI & L. CALVEL (SU HC & HTP)
- ⇒ **Le point de vue de l'expert**
Pr P. OHLMANN (Cardiologie HTP)